מקרה החודש

רגנרציה גרמית מודרכת כטיפול פרדיקטבילי באיזור אסתטי

צוות המומחים במרפאה



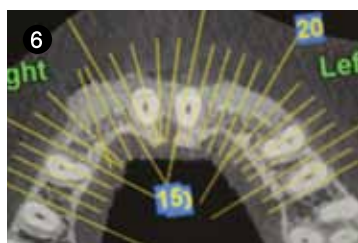

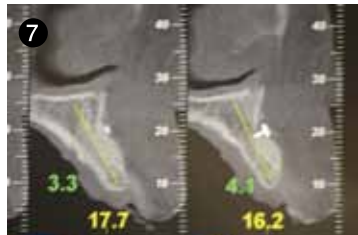

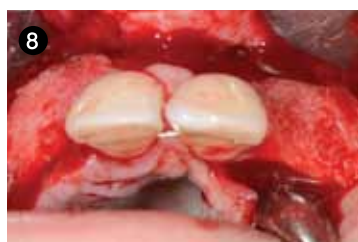

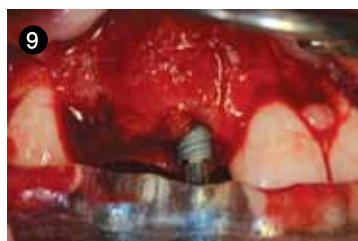

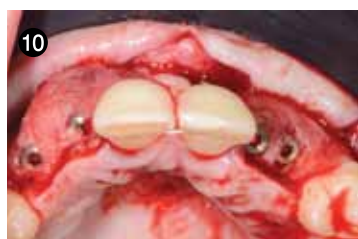

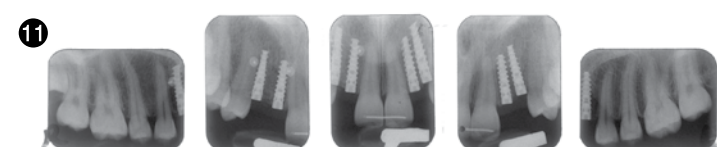

המטופלת, אשר כבר עברה טרנספלנטציה בלוק אוטוגני בלסת התחתונה (גיליון מספר 28) במהלך הניתוח הוקפד על עקרונות ה-GBR:

עידוד האנגיוג'נזיס (דקורטיקציה ופרפורציות) (2).

יציבות העצם המושתלת בעזרת ממברנה מקובעת ושמירה על מרווח לצורך הרגנרציה (3,4,5).

שיחור הרקמות להשגת סגירה פאסיבית במהלך התפירה.

ניתן להתרשם מהריפוי בצילומי הסי טי המעודכנים (6,7).

עיבוי העצם שהושג במייד האופקי (8), מאפשר בהחלט התקנת שתלים בתנאים חיוביים.

בשל הרגישות האסתטית, השתלים מותקנים בעזרת ניווט, דבר המבטיח מיקום מירבי לשתלים (9,10).

לסיכום, התקנת שתל באיזור אסתטי מחייבת עובי מינימלי של עצם, כדי להבטיח פרוגנוזה טובה (11).

הרגנרציה הגרמית המודרכת הינה אחת הדרכים היעילות להשגת מטרה זאת.



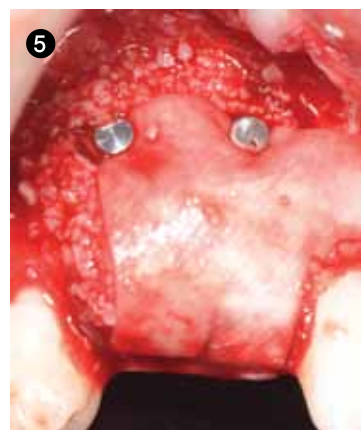

מטופלת צעירה בת כ-18 הסובלת מאגנזיה במספר שיניים קבועות, מעוניינת לשקם את פיה בעזרת שתלים דנטליים (1). לאחר אבחנה בצילומים תלת מימדים, נראה כי במרבית האיזורים, עובי העצם האלוואולארית אינו מתאים להתקנת שתלים דנטליים. ביחוד אם מדובר באיזור אסתטי.

בהתיעצות עם הרופא המשקם, הועלו מספר חלופות טיפוליות והוחלט כי "רגנרציה גרמית מודרכת" (GBR), היא האינדיקציה הטובה לעיבוי הרכס האלוואולארי, בהתחשב בגילה הצעיר של



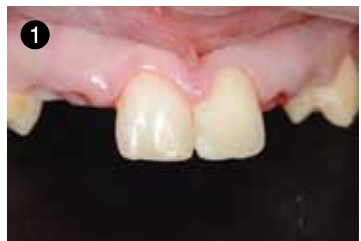

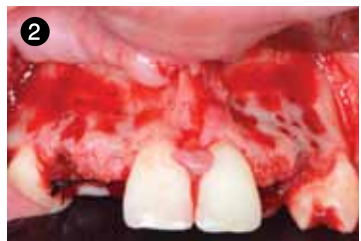

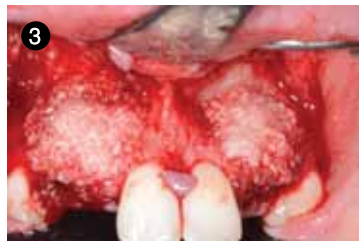

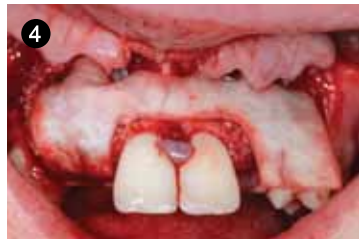

דבר העורך //

ד"ר בני רצקין

30 שנים למרפאת מומחים מוריה, זו הכותרת, התוכן והסימות של גיליון זה, אתגחתא בעליה למחוזות חדשים. וכאן המקום להזכיר את הקטר של הרכבת, את ברנרד דהן, לספר על אהבה.

אהבה לאדם, למטופל, למקצוע ולמקצועיות. 30 שנים של מצוינות נחגגות במרפאת מומחים מוריה, באירוע מיוחד עליו ניתן לקרוא בהמשך.

עושר כתבות בגיליון זה כולל: מקרה קליני העוסק ברגנרציה גרמית באיזור קדמי, בו נדרשת אסתטיקה גבוהה.

פירוש חווית הקורס הראשון במסגרת המרכז להכשרת רופאים, שעסק באוגמנטציה גרמית, ומשתתפיו הרבו לשבח. והנה עוד אחד בא, הקורס השני שעסק ברקמה רכה והיה מוצלח כקודמו.

במסגרת המועדון הלימודי, נארח ב- 27.04.2015 את ד"ר בלן.

ד"ר בלן יציג נושא מבטיח "פתרונות אימפלטולוגיים ושיקומיים במקרים מורכבים".

בפינת האורח, כותב ד"ר עודד גלפן על שיקום אסתטי בשיניים שחוקות במטופלת צעירה.

לד"ר רינה אלימלך מגיע מזל טוב ללידת ביתה השלישית וגם קריאה במאמרה על תאי גזע.

בפינת התקשורת ד"ר דהן משתף אותנו על החשיבות של קשר עין בעת ההרצאה.

ד"ר אן סופי אטל מפתיעה אותנו עם הקשר האפשרי בין מחלה פריודונטלית וכוסר גופני.

ולבסוף... אנחנו נפרדים מדנה המנהלית, לאחר 10 שנים מופלאות, בהן היא הצעידה יחד עם ד"ר דהן את המרפאה למקומה הנוכחי, בכישרון ובנועם רב. נתגעגע...

ונאחל לדקלה המחליפה אותה, הצלחה רבה.

חג שמח

לתגובות mpc@m-m-m.co.il

שיקום שיניים שחוקות במטופלת צעירה //

ד"ר עודד גלפן, מומחה לשיקום הפה, חיפה



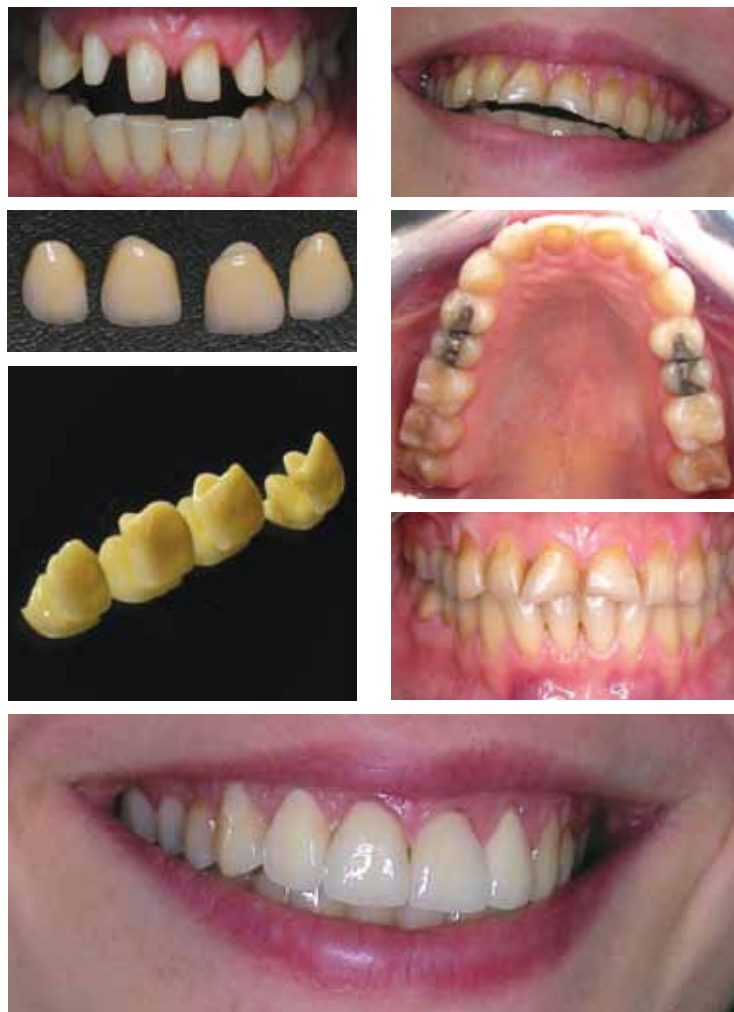

דנטל דפו וול איתך בכל מקום

↓

Add to cart

www.wohl.co.il

• צמיחה מלישה וקנייה מאטומות בכל חצרי האתר

מעכשיו ניתן לרכוש דרך הסמארטפון והטאבלט

דנטל דפו וול בעמ

ד"ר השלום 9, ת.ד. 376, נשר 3665112, טל: 04-8205000, פקס: 04-8205010

בפועל של המזון ע"י גירוי יזום להקאה. תכולת הקיבה עולה אל חלל הפה, הלשון נדחפת לפנים ומחפה על השיניים התחתונות, נוזלי הקיבה מוטלים אל פני השטח הפלטינלי של החותכות העליונות ומרככים אותם. ריכוך זה גורם לשחיקת השיניים לקבל משנה אפקטיבית הרסנית של להבי החותכות העליונות.

מטופלים שסבלו מבולימיה, שיניהם מדגימות הרס שחיקתי ויכולות לקבל שחזורים פרוטטיים עם סיכויי שרידות טובים. מרכיב השחיקה אינו בהכרח הרסני ויש לבחון אותו באמצעות סד, בטרם יבוצע טיפול פרוטטי. הסד מאפשר הן זיהוי של פסטות שחיקה ובחינת האינטנסיביות והן את רמת הקומפליינס של המטופלת להשתמש במכשיר בהמשך.

לאחר שימוש של מספר שבועות בסד לילה הוחלט על ביצוע כתרי זירקוניה. המטופלת קיבלה ראשית שחזורי מעבר, שכותרותיהם שיוו מראה אסתטי. בחלוף מספר שבועות נמצא כי השחזורים יציבים ולא הודגמו פסטות שחיקה ניכרות ועל כן הוחלט ובוצע השיקום הסופי.

השחזורים הסופיים נמסרו כאמור לפני כ-10 שנים, מלבד קילוף קל של חרסניה באחד מן הלהבים, שנגרם מחבלה קלה ואינו דורש תיקון, השחזורים מתפקדים בצורה נאותה וללא שימוש בסד לילה.

מקרה זה מדגים בצורה חדה כיצד תשאל אנמנטי נכון, מאפשר הפקת מידע המוביל לביצוע טיפול משפר איכות חיים, במקרה שעל פניו נראה ככולל מכשולים מתסכלים של שברי שחזורים ושחיקה.

⬅ **מטופלת** כבת 30 בריאה ולא נוטלת כל תרופה, פנתה למרפאתי לפני כ-10 שנים בתלונה על מראה שיני החזית העליונות. השיניים שחוקות ופוגעות במראה האסתטי של פניה.

רופאים אליהם פנתה בעבר מיאנו לבצע כל טיפול בטענה כי שרידות לאורך זמן של שחזור משקם או משמר, מוטלת בספק. בבחינה הקלינית מצאתי כי בשיניים 12-22 קיימת שחיקה ניכרת של להבי השיניים, פסטות השחיקה מדגימות כי קיימת פעילות ברוקסיסטי, אולם תוצאותיה ניכרות אך ורק בשיניים העליונות ובאזור הקדמי של הקשת. בהיעדר סימני שחיקה בשיניים התחתונות, למרות קיומם של מגעים בפרוטרוזיה, נשאלה השאלה מדוע רק החותכות העליונות נפגעו.

אחת מן ההשערות שעולות כהסבר, במקרים בהם מודגמת שחיקה הרסנית ובלסת אחת בלבד, הינה נוכחותה של פעילות חומצית או ארוזיה.

ארוזיה הינה פעולתם של נוזלים חומציים בחלל הפה, שמקורם במזון ובפרט בפירות הדר או שמקורם בנוזלי קיבה המגיעים לחלל הפה כתוצאה מReflux. בנוכחות פעולת הארוזיה, לשחיקת השיניים תהיה השפעה הרסנית במיוחד, שתתבטא בפגיעה מואצת בכותרות השיניים.

דיון חוזר עם המטופלת בהיסטוריה הרפואית העלה דיווח על הפרעת אכילה מסוג בולימיה ממנה סבלה בנערות. בולימיה הינה הפרעת אכילה ששכיחותה עומדת עד לכדי 5% מן האוכלוסייה ובעיקר בנשים בגילאי 16-40. המטופל נתון להתקפי אכילה ומסיים בצורך ופינוי

יש!

OSSIX® PLUS

מסברנת קולגן דו צדדית נספגת, לשימוש בתהליכי GBR ו-GTR. המסברנת בעלת טכנולוגיית הצילוב הייחודית המעניקה חסימה פונקציונלית ל-4-6 חודשים! פרק זמן המאפשר התחדשות עצם בצורה אופטימלית.

הטבה מיוחדת למתקשרים! דרך מודעה זו!

HA

להזמנות התקשרו: 03-6138777 **www.hasystems.co.il**

חפש את העיניים



לדבר על נואם אחר המטייל על הבמה "הלך ושוב", כשמבטו מופנה אל האופק?

אומנם קיימת בעיה טכנית להסתכל על כל הקהל בו זמנית, אך ניתן להתבונן במספר אנשים בודדים ולהתמקד בהם ע"י יצירת "קשר עין" למשך מספר שניות, להמשיך ולסובב את הראש בחיפוש אחר קבוצת אנשים חדשה בקהל ולחזור על פעולת ההתמקדות מחדש וזאת במהלך כל ההופעה. טכניקה זאת, הידועה מאנשי תקשורת ופוליטיקאים, נותנת תחושה של יצירת קשר ישיר תוך כדי נגיעה אישית עם כל אחד באולם.

הרושם שיישאר מהנאום הוא: שהמרצה דיבר בגובה העיניים, ישירות ובאופן אישי עם כל צופה, ושהמסר, ככל שיהיה, אכן עבר.

הזכרנו פעמים רבות את תפקידן של העיניים כאלמנט מרכזי בקשר שאנו יוצרים עם הסביבה ובחשיפת אישיותנו. עצב, שמחה, כנות, אמינות, חיוביות, התלהבות ועוד תכונות רבות אחרות מוצאות ביטוי דרך העיניים.

ומה מעורבות העיניים בהופעתנו על במה?

כל אחד מאיתנו התנסה פעם בהופעה מול קהל ולא תמיד היא זכורה כחוויה. האתגר של הופעה מוצלחת על במה תלוי במספר גורמים.

כולנו מודעים לכך כי תוכן הנאום אינו תמיד בעל חשיבות עליונה, אלא יותר המסר הבלתי מילולי, כמו: ההופעה, הקול, טון וקצב הדיבור, תנועתיות ועוד, הם אלה שתופסים מקום מרכזי ברשם שנשאר מהנאום.

אספקט בעל משמעות בהתחברות ישירה עם הקהל, הוא המבט והחיפוש אחר קשר עין מתמיד עם הצופים.

מי מאתנו לא זוכר את המרצה המשעמם הקורא את הרצאתו מבלי להרים את ראשו אל הצופים? שלא

עצם מושרית תאים.

טיפול בתאי גזע עשוי להיות המפתח לרגנרציה עצם סביב שיניים (לכן פוטנציאל לפחות אובדן שיניים), רגנרציה של עצם alveolar בחולים עם אובדן גרמי מתקדם שלא מאפשר התקנת שתלים דנטלים ושחזור של מומי craniofacial.

Reference

ג. מיכאלי גלר, ה. זיגדון-גלעד. רגנרציה עצם מושרית תאים - מחקר עדכני ותחזית לעתיד. רפואת הפה והשיניים, שבט תשע"ה, כרך ל"ב.

מאמרים עדכניים בתחום הפריודונטיה

כושר גופני ומחלה פריודונטלית: הקשר האפשרי? // ד"ר אן סופי אטל

(PD), אובדן תמיכה (AL) ודימום בפרובינג (BOP). הניתוח הסטטיסטי של התוצאות הראה כי השוטרים שלא הגיעו לציונים הגבוהים ביותר ב-PFT, היו בעלי ממוצע גבוה של: PD, BOP, AL, כלומר עם רמות שונות של מחלה פריודונטלית מתקדמת לעומת השוטרים שהיו בכושר גופני טוב יותר.

עבור כל תוספת של 1 מ"מ ב PD או AL, הסיכוי להגיע לציון הגבוה ביותר ב-Physical Fitness Test ירד ב 69% או 75% בהתאמה.

לסיכום, מחלת חניכיים יכולה להיות אינדיקטור לסיכון אובדן כושר גופני אצל גברים, ויתכן ותחזוקה פריודונטלית מתאימה תהיה בעלת משמעות כאסטרטגיה לשיפור הכושר הגופני בקרב ספורטאים.

נושא מפתיע ומעניין אך מתבקשים מחקרים נוספים.

J Periodontol 2015;86:44-52

בשנים האחרונות נכתבו מאמרים רבים המציגים את הקשר בין השמנת יתר ומחלת החניכיים.

בהם נחשף התפקיד השלילי של עודף השומן (fat accumulation) במעורבותו בהתפתחות תהליכים דלקתיים.

לאחרונה פורסם מאמר חדש ב Journal of Periodontology אשר בדק את הקשר האפשרי שבין מחלת החניכיים לבין הכושר הגופני.

מטרת המחקר הייתה לבחון: "האם מחלת החניכיים יכולה להיות אינדיקטור לסיכון בכושר גופני ירוד?"

במחקר, השתתפו 111 שוטרים, לא מעשנים, בני עד 56 שנה כאשר כולם עברו בדיקת כושר גופני ע"י Physical Fitness Test (PFT) ובמקביל בדיקה פריודונטלית.

בדיקת הכושר כללה תרגילי הערכה של מהירות, שיווי משקל, כוח והתנגדות השרירים וסיבולת לב-ריאה.

הבדיקה הפריודונטלית נעשתה על ידי מומחה אשר בדק את העומק הכיסי

תאי גזע - העתיד של רגנרציה? //

ד"ר רינה אלימלך

הוא תאים מזנכימלים ממח העצם (bone marrow MSC- bmMSC) או תאי אנדותל פרוגניטורים (Endothelial Progenitor Cells, EPC) שמבודדים מדם הקיפי.

MSC ו-EPC משתתפים בתהליך יצירת עצם ולכן השתלתם עשויה להגביר רגנרציה עצם. MSC יכולים לעודד רגנרציה עצם באופן ישיר על ידי התמיינותם לאוסטאובלסטים ובפרשת אוסטאואיד ומינרליזציה של העצם החדשה. בנוסף, MSC מפרשים ציטוקינים ופקטורי גדילה (TNF α , PDGF, IL-1, IL-6). בדומה לכך, EPC יכולים לעודד בניית עצם באופן ישיר על ידי יצירת כלי דם באתר ההשתלה (אשר מהווה תנאי הכרחי לרגנרציה עצם) ולעבור דיפרנציאציה לתאי יוצרי עצם. כמו כן, EPC יכולים לעודד רגנרציה עצם במסלול פארקריני על ידי הפרשת factor VEGF Vascular endothelial growth שמעודד פרוליפרציה של תאים מזנכימלים מהפונדקאי והתמיינותם לאוסטאובלסטים.

בעוד מחקרים בבעלי חיים הראו יעילות של MSC ו-EPC ביצירה והתחדשות עצם, המנגנונים שבאמצעותם התאים הללו משפרים רגנרציה עצם אינם ברורים. פגמים שנוצרו בניסוי בשימוש במחקרים בבעלי חיים לא מספיקים לחקות את הפתופיזיולוגיה של הרקמות בבני אדם, ולכן יש עדיין צורך במחקרים נוספים. מספר המחקרים בבני אדם עדיין מוגבלים.

בנוסף, יש צורך לפתח טכנולוגיות שיאפשרו הגדלת כמות התאים הזמינים להשתלה וסטנדרטיזציה של תנאי הגידול. הבנת מנגנוני פעולת התאים תאפשר פריצת דרך בתחום רגנרציה

השימוש בתאי גזע הוא נושא חם בכל תחומי הרפואה. עם זאת, השאלה היא האם קיים מקום לטיפול בתאי גזע ברגנרציה פריודונטלית?



גישות כירורגיות קלאסיות לאומנטיה אנכית כוללת שימוש ב-Distract Osteogenesis, Bone Blocks (autologic/allogenic or xenogenic) ו-Guided bone regeneration (GBR). עם זאת, רגנרציה גרמית מלאה היא קשה להשגה ובלתי צפויה. לכן, בשנים האחרונות חלו התפתחויות בתחום הנדסת רקמות. הטיפולים המוצעים כוללים שימוש במשתיות שונות (scaffold), פקטורי גדילה ותאי גזע שמטרתם לעודד רגנרציה של פגמים גדולים בעצם תוך חיכוך התהליכים הביולוגיים אשר מתרחשים במהלך ההתפתחות הקרניו-פציאלית (craniofacial).

תאי גזע הם תאים בגופם של יצורים רב-תאיים, הנבדלים מתאים אחרים בכך שעדיין לא עברו תהליכי התמיינות סופיים לסוג רקמה. תאים אלו יכולים להתמין ולהפוך לתאים ספציפיים או להמשיך ולהתחלק כתאי גזע. ניתן לסווג את תאי הגזע בהתאם למקורם - אדם בוגר (תאי גזע סומטיים) או עובר (תאי גזע עובריים).

מקור הנפוץ ביותר של תאי גזע בוגרים (ששמשו לפריודונטיה)



פתרון מושלם לתאורה ותיעוד במהלך הניתוח

- מגוון ניתוח בעוצמת תאורה של LUXES 55,000 הכוללת מצלמה מובנת באיכות FULL HD עם הגדלה 60x.
- המצלמה מסוגלת לזהות את הפרט הקטן ביותר במבנה השן והרקמות הרכות (מיקרוסקופ), אפשרות צפייה ישירה בזמן אמת ותיעוד.
- מצוידת בזום נשלט דרך מתנע אל-חוט, שלט וצמצם אוטומטי.
- ניתנת להרכבה על ציוד, תקרה או גלגלים.
- תוצרת חברת EKLER (צרפת).

054-5990372

יבוא ושיווק בלעדי

igal_61@bezeqint.net

iDentTec
פתרונות דנטליים



מועדון לימודי מוריה

במפגש הקרוב של מועדון לימודי מוריה, נארח הפעם את ד"ר יגאל בלן - מנהל מרפאה, המתמקדת בהתקנת שתלים והעמסה מיידית במקרים קיצוניים של חוסר עצם. ד"ר בלן יסיים את לימודיו ברפואת שיניים בטימישוארה - רומניה שנת 1990.

בוגר התוכנית הפוסטאונברסיטאית להשתלחות שיניים מאוניברסיטת פיטסבורג - ארה"ב משנת 1992. ד"ר בלן יעביר את הרצאתו בנושא "פתרונות אימפלנטולוגיים ושיקומיים במקרים מורכבים וקיצוניים".

ההרצאה תחשוף בפנינו את הקונספט מאחורי טכניקת אקסטה מאקסילארית. תתקיים סקירה על היסטוריה ומה חדש בנושא. יוצג הפרוטוקול הכירורגי, הכלים, מקרים קליניים ותהליך השיקומי.

המפגש יערך ביום ב' 27.04.2015 בשעה 19:30 במרפאתנו "על קפה ועוגה", כאשר מספר המשתתפים למפגש מועדון לימודי מוריה מצומצם (עד כ- 20 רופאים).

אנו מעמידים לרשות מפגש זה את חדר הישיבות של המרפאה. למעוניינים להשתתף, ניתן לפנות למרפאה.

המרכז להכשרת רופאים בחיפה //

דנה קליינמן, מנהלת אדמיניסטרטיבית

The Private Academy
Training with a Personal Touch
By Dr. Bernard Dahan



המרכז הינו הגשמת חלום יקר לליבו של ד"ר דהן, לממש ולקיים מרכז להכשרה קלינית לרופאים, עם נגיעה ובהדרכה אישית.



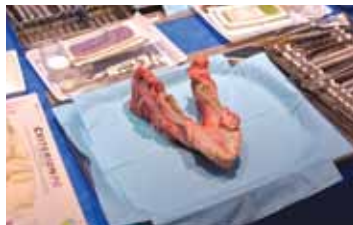

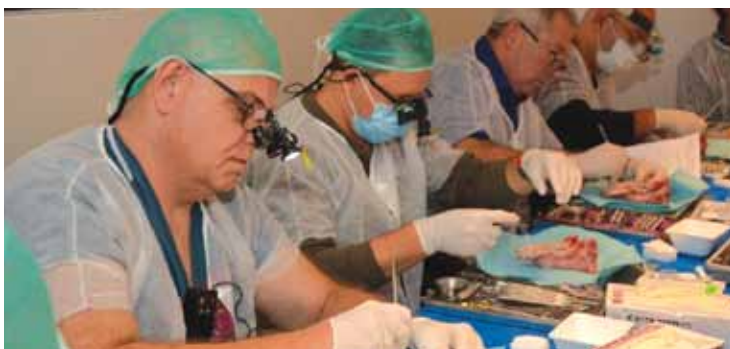

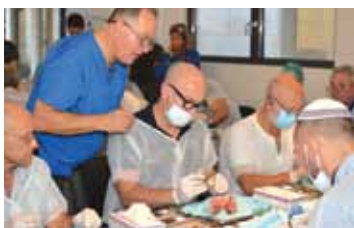

ב- 20.11.2014, בשעות הבוקר המוקדמות, נפתח לראשונה קורס של יומיים במרכז להכשרת רופאים, שבמרפאת מומחים מוריה. כ- 20 רופאים מרחבי הארץ הגיעו להשתתף בחוויה מקצועית.

רופאי המרפאה, בנו והעבירו את הקורס לרופאים המשתלמים.

נושא הקורס הראשון היה "אוגמנטציה עצם לטראלית באימפלנטולוגיה", וחולק למספר שלבים: בשעות הבוקר חלק עיוני, עם הרצאות המכילות חומר תאורטי רב עם הצגת עשרות מיקרים קליניים. אחר הצהריים נערך חלק מעשי על ראשי חיות ולמחרת הרופאים צפו בניתוחים שבוצעו בחדר הניתוח ושודרו בשידור חי למרכז ההכשרה.

כל המשתתפים שסיימו את הקורס הראשון נתנו משוב חיובי ומפרגן על האירוע.

בחודש מרץ התקיים קורס נוסף בנושא "הטיפול ברקמה הרכה באימפלנטולוגיה" והוא חלק מסדרת קורסים נוספים אשר יתקיימו בעונה 2015-2016.



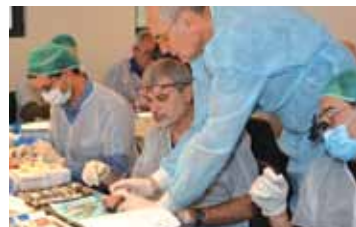

פנוסנטור

מכון רנטגן ו- C.T. לצילומי שיניים ולסתות

הכי נותיק בכרמל

פנורמי דיגיטלי

חדש!
C.T. I-CAT
הדגם המתקדם בעולם

ביצוע ע"י טכנאים מדופלמים בעלי ניסיון רב. כל הצילומים ניתנים להעברה ל- e-mail, אתר אינטרנט, Denpax או CD. יש אפשרות העתקה לכל סוגי הצילומים.

חיפה שד' מוריה 77 (פינת זרובבל 25)
טל' 04-8247263, פקס 04-8343528 | andy@012.net.il

מרפאת מומחים מוריה | רפואת חניכיים והשתלות | By Dr. Bernard Dahan

ד"ר ברנרד דהן, ד"ר בנימין רצקין, ד"ר רינה אלימלך - מומחים למחלות חניכיים | ד"ר אן סופי אטל - מחלות חניכיים
ד"ר רפי רומנו - מומחה ליישור שיניים למבוגרים | ד"ר מארי כהן - יישור שיניים

שד' מוריה 78, חיפה 34613. טל' 04-8343333/2, 04-8348107, פקס' 04-8244991 | www.m-m-m.co.il | e-mail: mpc@m-m-m.co.il



18.6.2015

חוגגים 30 שנות מצויינות

By Dr. Bernard Dahan
רפואת חניכיים והשתלות
מרפאת מומחים מוריה

The Power of Passion

The Pursuit of Excellence in Dental Esthetics

אירוע ייחודי בו נפגשים על במה אחת, שני שמות עולמיים בתחום שיקום הפה והאסתטיקה

Prof. Galip Gurel (Istanbul) & Prof. Nitzan Bichacho (Tel-Aviv)
בתאטרון הלאומי הבימה



לכבוד 30 שנות פעילות של עשייה פוריה, החלטנו להזמין אתכם לחוויה מקצועית ייחודית, בה יופיעו מרצים מהשורה הראשונה בתכנית עשירה ומרתקת במקום קסום, התיאטרון הלאומי הבימה!"

ד"ר ברנרד דהן

08:00-09:00	Registration
09:00-09:15	Introduction: Excellence-Nature or Culture? Dr. Bernard Dahan, Moria Periodontal Center, Haifa
09:15-11:15	The Pursuit of Excellence in Dental Esthetics: The Power of Passion (part1) Prof. Galip Gurel (Istanbul) and Prof. Nitzan Bichacho (Tel Aviv)
11:15-11:45	Coffee Break
11:45-12:30	An Algorithm for Excellence in Implantology Dr. Bernard Dahan, Moria Periodontal Center, Haifa
12:30-13:15	Excellence and Creativity through Music: The Power of Passion Dr. Orit Wolf, Concert Pianist and Senior Innovation Mentor
13:15-14:30	Lunch
14:30-16:00	The Pursuit of Excellence in Dental Esthetics: The Power of Passion (part 2) Prof. Galip Gurel (Istanbul) and Prof. Nitzan Bichacho (Tel Aviv)
16:00-16:30	Debate

MIS | DENT הארוע בחסות ראשית של חברת

* תרגום סמולטני להרצאות באנגלית

לקבלת פרטים והרשמה מוקדמת: קשת הפקות - כוכי זיכרון, נייד 054-5219532, Keshet_hafkot@walla.com



18.6.2015 **טופס הרשמה**

The Power of Passion The Pursuit of Excellence in Dental Esthetics

אירוע ייחודי בו נפגשים על במה אחת, שני שמות עולמיים בתחום שיקום הפה והאסתטיקה
Prof. Galip Gurel (Istanbul) & Prof. Nitzan Bichacho (Tel-Aviv)
בתאטרון הלאומי הבימה

פרטי המשתתף

תואר _____ שם פרטי _____ שם משפחה _____ רחוב _____ עיר _____ מיקוד _____
טלפון _____ נייד _____ פקס _____ כתובת דוא"ל _____

אופן התשלום

תשלום בכרטיס אשראי: ויזה / ישראל כרטיס / אמריקן אקספרס / דינרס

מספר כרטיס _____ תוקף _____ / סכום _____ תאריך _____
שם בעל הכרטיס _____ ת.ז. _____ חתימת בעל הכרטיס _____

תשלום בהמחאה:

לפקודת "קשת הפקות" | שיק מס' _____ על סך _____

המחאה יש לשלוח לחברת "קשת הפקות" רח' הזית 158, מושב בית גמליאל 76880

דמי הרשמה לכנס (לא כולל מע"מ)

	הרשמה במקום 18.6.2015	הרשמה מאוחרת 1.4-17.6.2015	הרשמה מוקדמת עד 31.3.2015	
☐ מעוניין בתרגום סימולטאני	280 ש"ח	220 ש"ח	190 ש"ח	רופאי שיניים
☐ לא מעוניין בתרגום סימולטאני	250 ש"ח	190 ש"ח	170 ש"ח	טכנאים / שיניו / צוות מרפאה
בהרשמה מראש - התרגום ללא עלות				
בהרשמה במקום - 100 ש"ח				

* המחירים אינם כוללים מע"מ

☐ הנני מעוניין להצטרף להסעה (הלוך חזור) מחיפה ביום האירוע

מדיניות ביטול

עד לתאריך 31.5.2015 יוחזר התשלום למעט 50 ש"ח דמי ביטול. לאחר תאריך זה לא יתקבלו ביטולים.

את טופס ההרשמה יש להעביר באמצעות פקס 08-9435192

או בדוא"ל keshet_hafkot@walla.com

נא לוודא הגעת הפקס ב-SMS לנייד 054-5219532

לברורים נא לפנות לכוכי 054-5219532